

症例2

80才 女性

膵 体 部 癌

自覚症状なし

糖尿病増悪 HbA1c8.8 → 9.2 → 10.7

CA19-9、CEA上昇、CA19-9、2449↑、CEA9.6

23/8/29 単純CT



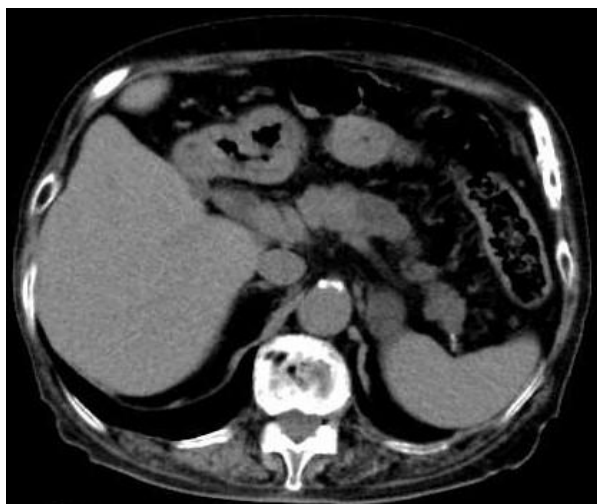

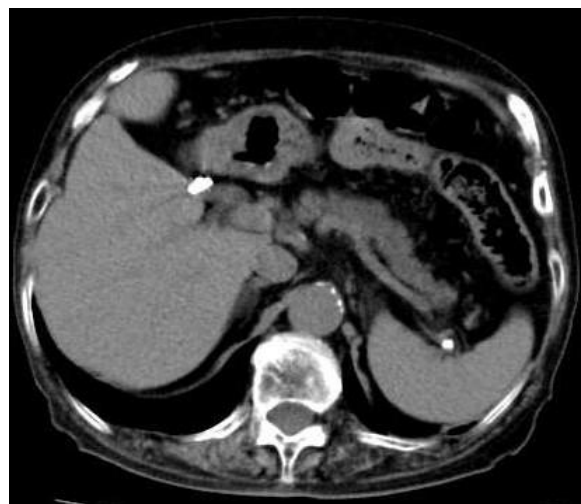

23/9/7 造影CT



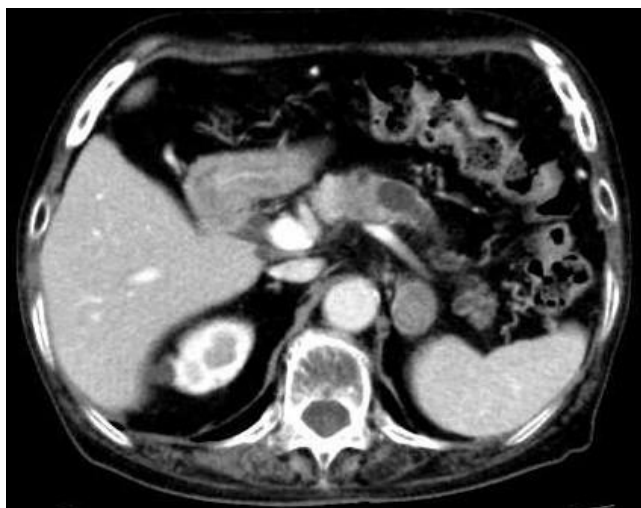

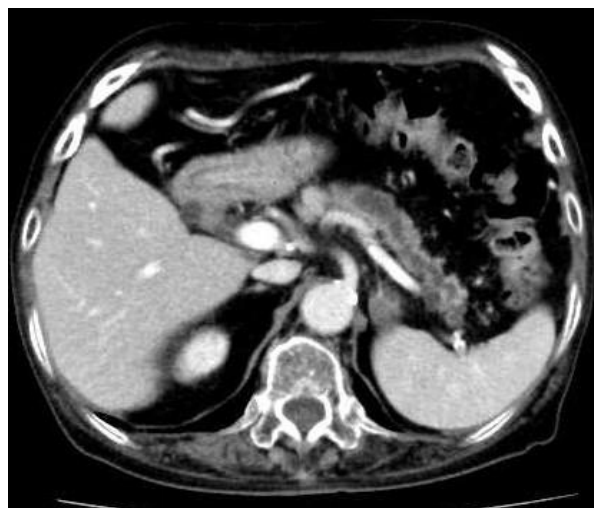

2023/9/7 L2骨転移あり

